

## 2. semesterprøve: Mundtlig

### 13 Anatomi delen.

Bevægeanalysen skal tage udgangspunkt i den fysioterapeutiske del af prøven og samtidigt oftest begrænse sig til det i opgaven angivne led. Nedenstående spørgsmål 1 er derfor eksemplarisk og omhandler mest metoden for anatomisk bevægeanalyse i det givne område. Udarbejdelsen er en øvelse og ikke en konkret analyse fra prøven.

#### Spørgsmål 1:

Lav en bevægeanalyse af en bevægelse hvor man:

Med kraftgreb griber og slipper et hammerskaft. Analysen skal omfatte tre frihedsgrader i art. carpometacarpalis I (tommelens rodled), minimum 2 faser. (14 %)

- Lav en faseopdeling (opdeling der hvor bevægelsen skifter retning i et eller flere led, eller der hvor musklernes arbejdstype ændres).
- Beskriv og demonstrer frihedsgraden (glide, vinkel evt. akse eks. transversel, sagital etc. hvor dennes beliggenhed er, samt hvilke bevægelser der kan ske om/i den.)
- Selve analysen skal laves i **skemaform**, med frihedsgrader beskrevet lodret i første kolonne og bevægefaser vandret i første række.
- Hver af de øvrige celler skal indeholde oplysning om:
  - a) Bevægelsen som sker over den pågældende frihedsgrad i den pågældende fase.
  - b) Typen af muskelarbejde.
  - c) Hvilke muskler som arbejder

Spørgsmål 2:

Beskriv og demonstrer håndleddet og art. carpometacarpalis I (tommelens rodled), (ledtype, ledflader, frihedsgrader, kapsel, ligamenter, fibrocartilaginoøse dannelser samt alt andet vigtigt med relation til leddet). (23 %)



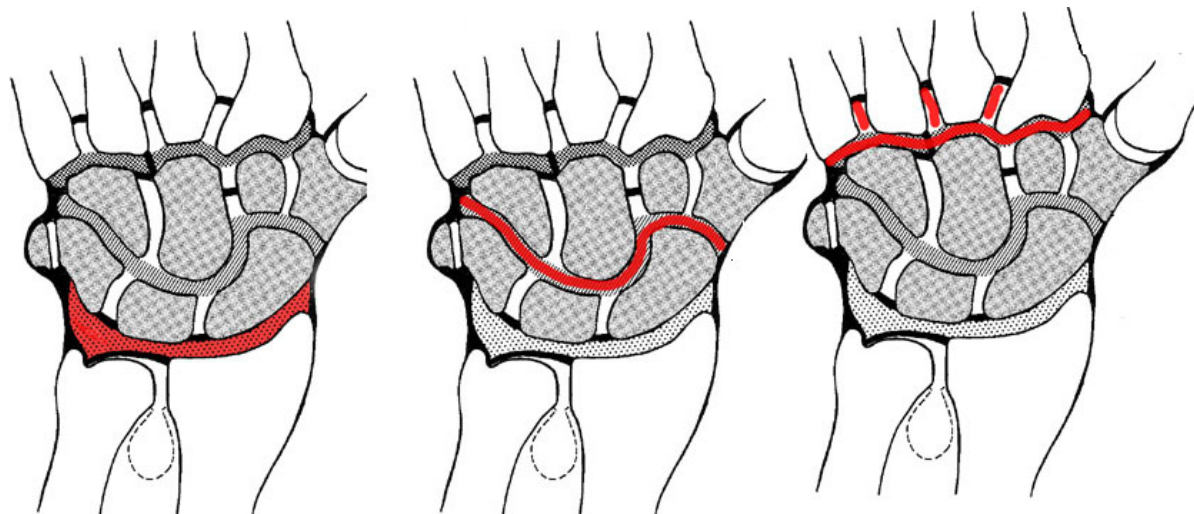

Spørgsmål 3:

Nævn og demonstrer mindst 4 musklers udspring, hæfte, funktion, innervation samt form og beliggenhed:

(følgende er 4 eksempler fra OE, alle muskler fra underarm og hånd kan trækkes, muskler med betydning i bevægeanalysen prioriteres højest.)

- M. extensor carpi radialis longus.
- M. flexor pollicis brevis.
- Mm. interossei dorsales.
- M. flexor pollicis longus.

(24 %)

Spørgsmål 4:

Beskriv og demonstrer dannelse, forløb og innervation af n. medianus. (13 %)

**Supplerende emner:**

- a) Beskriv og demonstrer ledflader, frihedsgrader og ligamenter for art. carpometacarpalis I (tommelens rodled).
- b) Beskriv og demonstrer frihedsgrader og ligamenter i art. metacarpophalangealis II (2. Fingers grundled).
- c) Beskriv og demonstrer kort ledflader, frihedsgrader, kapsel og ligamenter for art. interphalangealis (prox./dist.).
- d) Beskriv og demonstrer opbygning, funktion og indhold (canalis carpi) af håndens retinaculum flexorum.
- e) Beskriv og demonstrer opbygning, beliggenhed og funktion af håndens palmaraponeurose.
- f) Beskriv og demonstrer beliggenhed, form og funktion for fingrenes extensor aponeurose.